Het Urostoma

10/10/2019

Normale anatomie



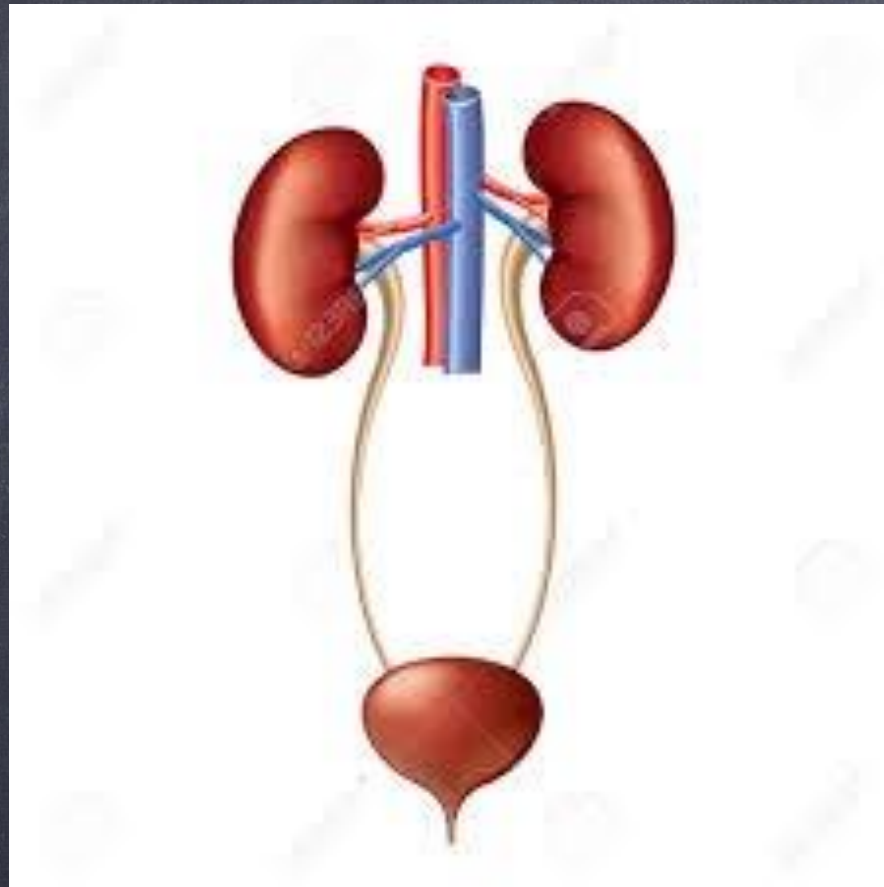

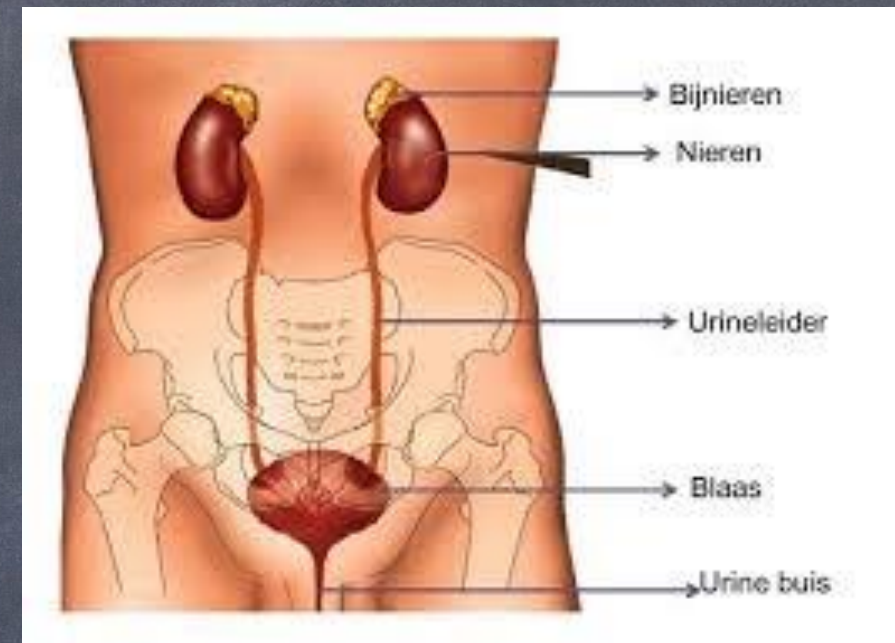

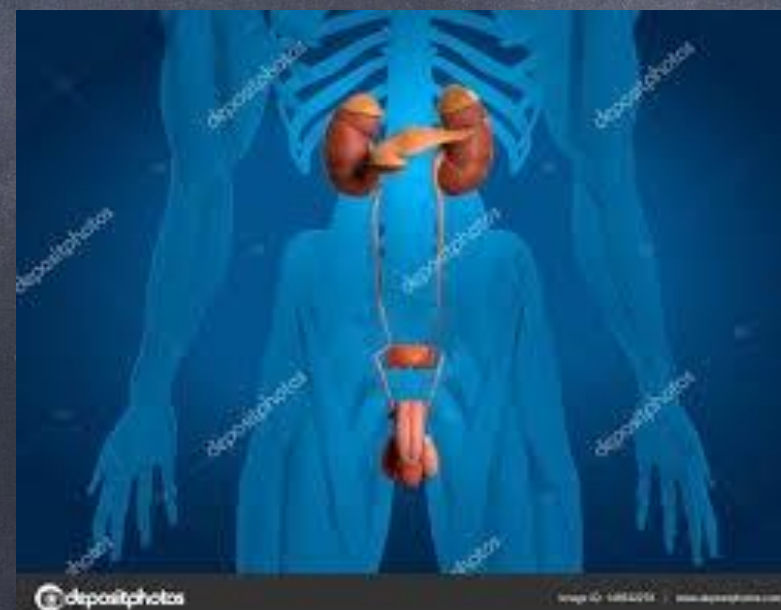

Types Urostoma

- Continent stoma
- Incontinent stoma

Continent Stoma

- Mitrofanoff = appendicovesicostomie
- Pouch

Mitrofanoff



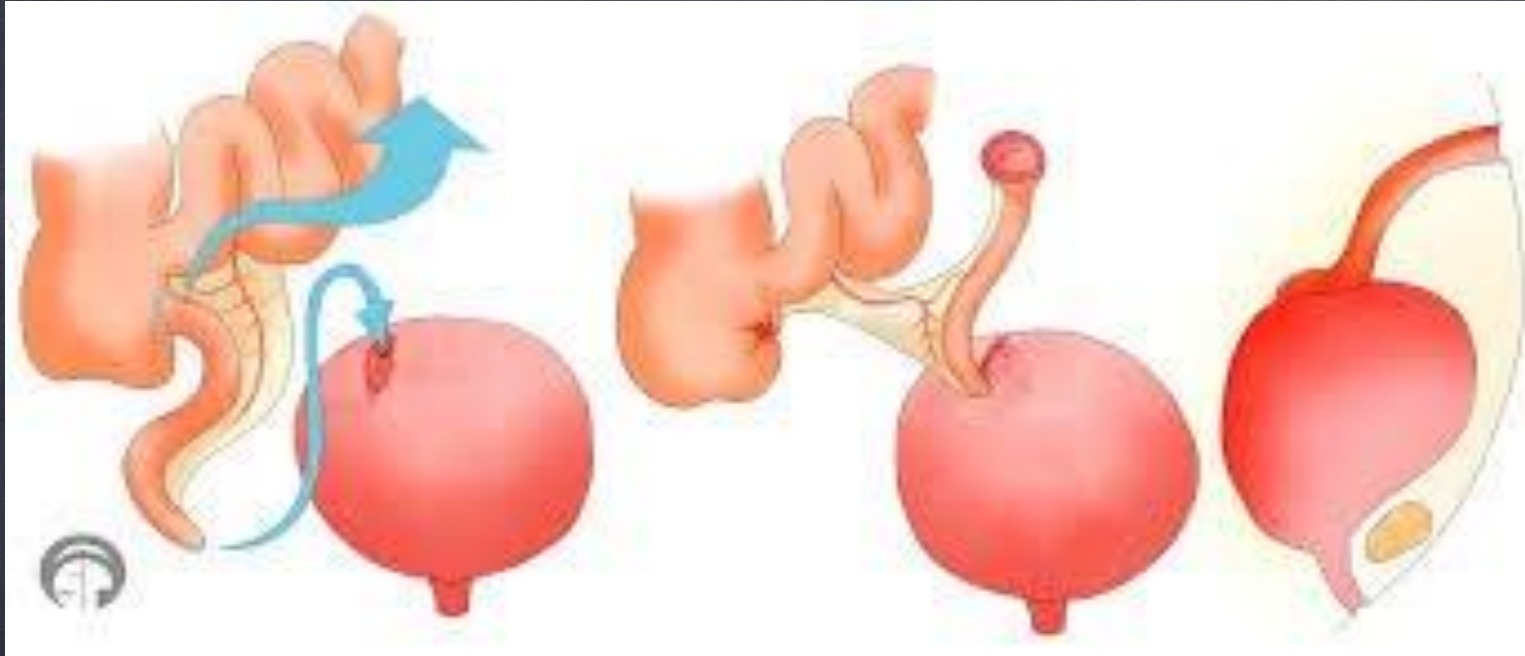

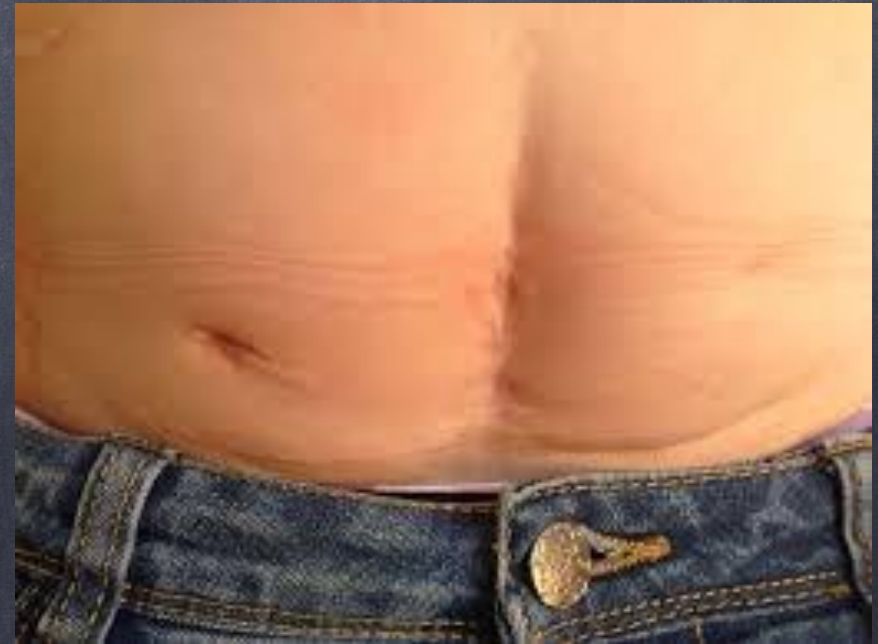

Pouch



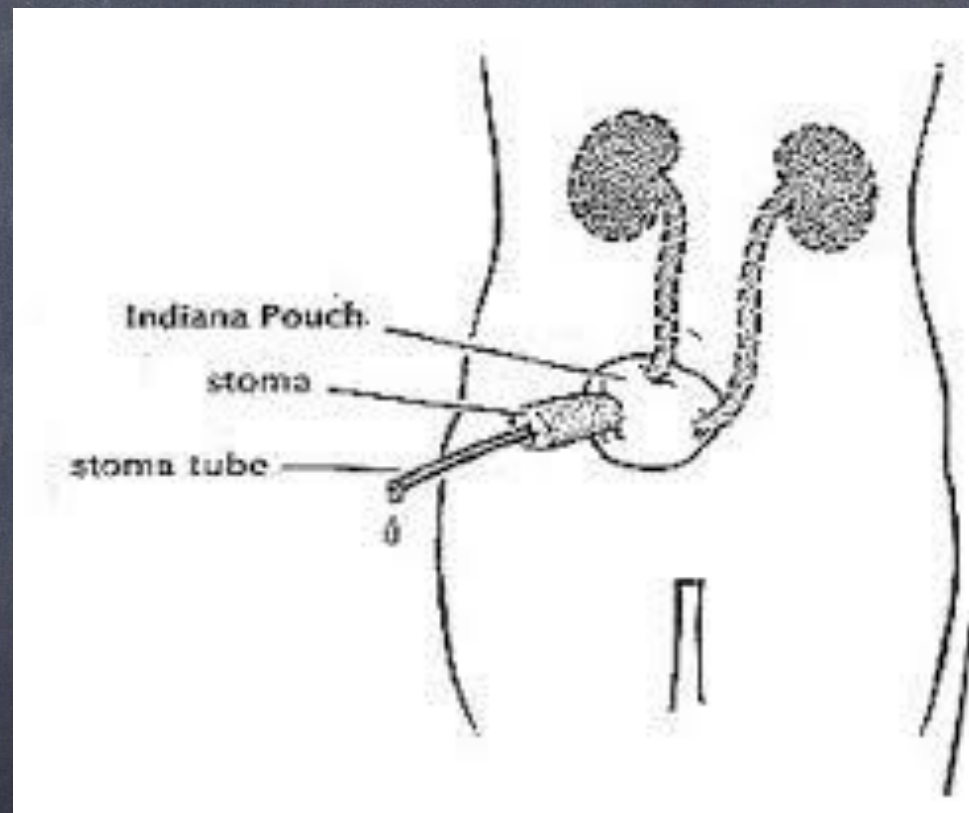

Reden continent stoma, al dan niet met blaasaugmentatie = vergroting

- spina bifida
- paraplegie
- hoge druk blaas
- kleine blaas
- moeizame catheterisatie

Incontinent stoma

- Bricker stoma

Reden incontinent stoma

- Meestal blaaskanker
- Soms om functionele redenen

Stage III Bladder Cancer



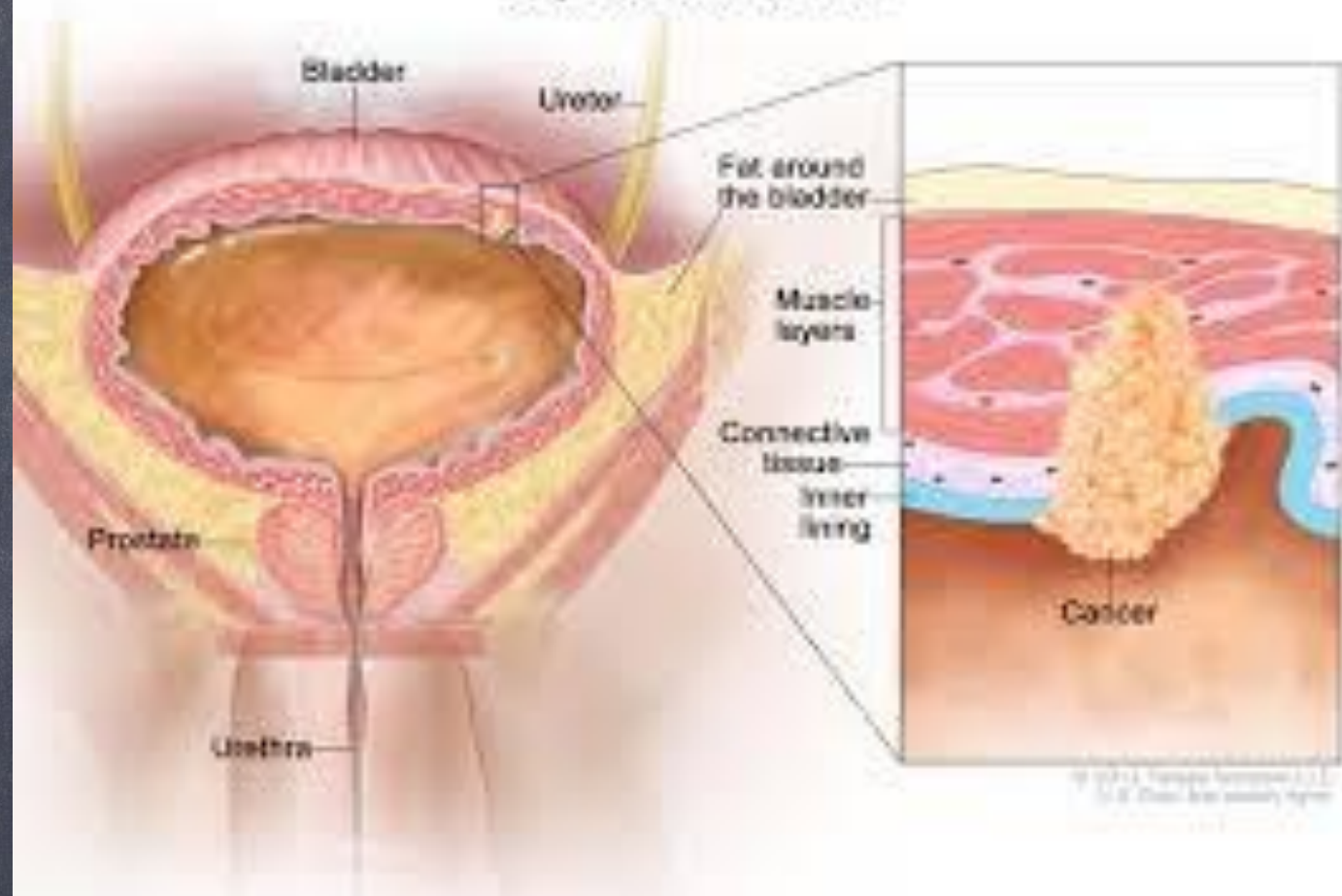

Waarom niet altijd een vervangblaas bij blaaskanker ?

- Eventuele zelfsondage !

Wanneer geen zelfsondage ?

- Te oud
- Tumor in de urethra
- Andere urethraproblematiek (bv vernauwing)
- Geen beschikbare darm

Dus:

- Bricker meestal bij blaaskanker
- Waarbij geen nieuwe blaas kan worden gemaakt



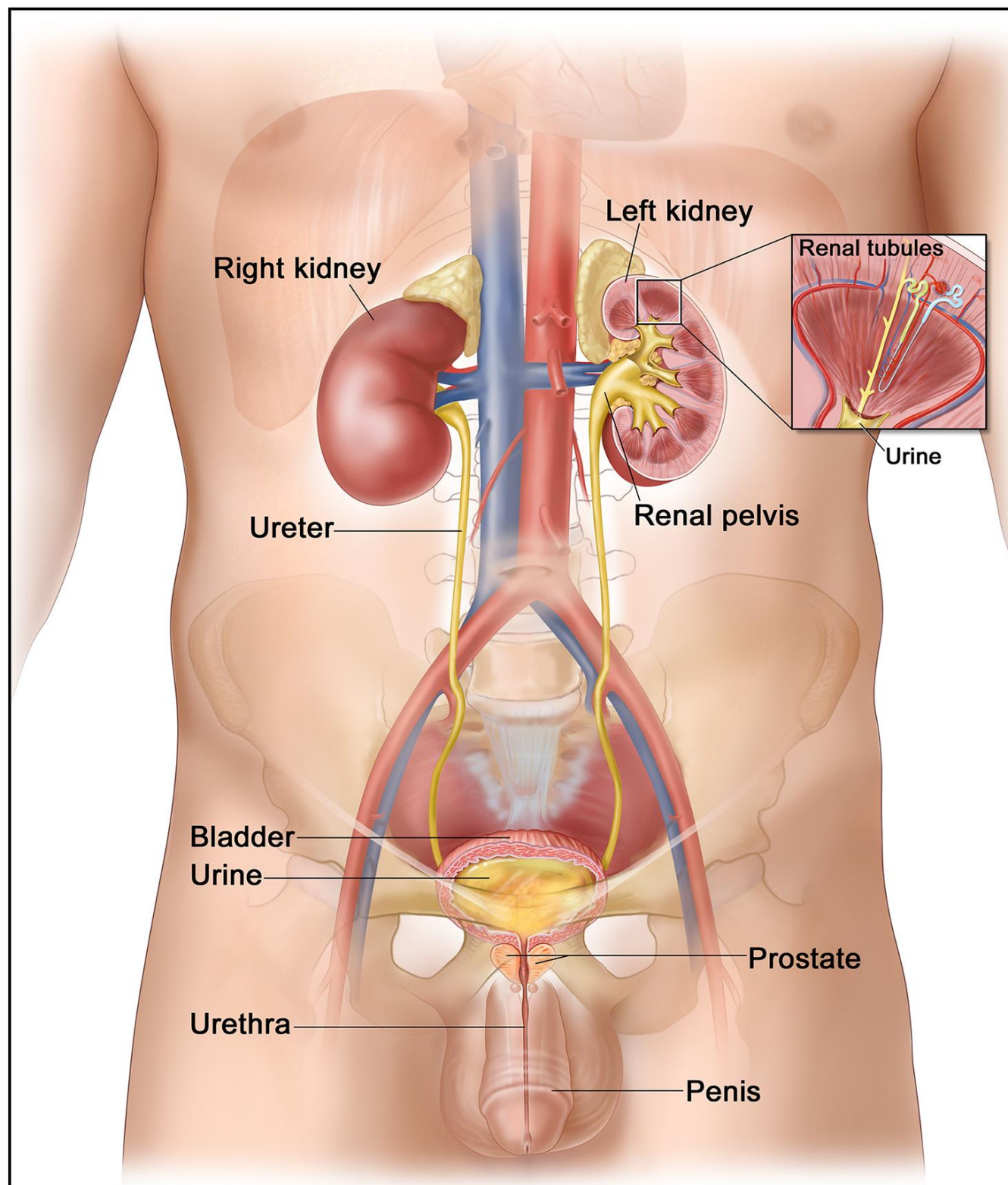

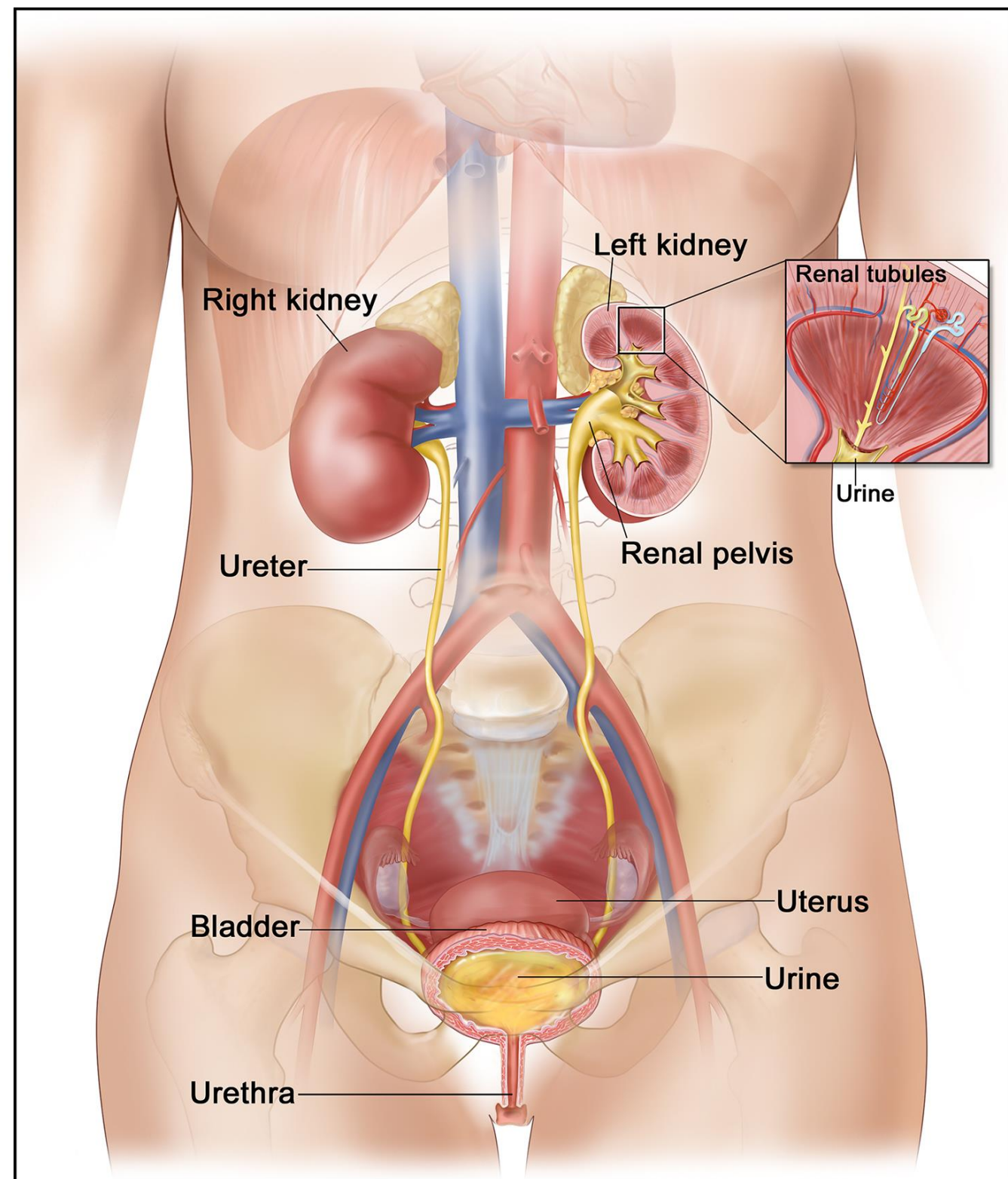

- Lt. Col. Eugene M. Bricker
- Geboren 1908
- USA Army

FIGURE 183.—Lt. Col. Eugene M. Bricker, MC.

Hoe gaat het in zijn werk ?

- Cysto-prostatectomie
- Maken van de lis met ongeveer 20 cm dundarm
- Ureters op deze dundarmlis zetten
- Maken van het stoma

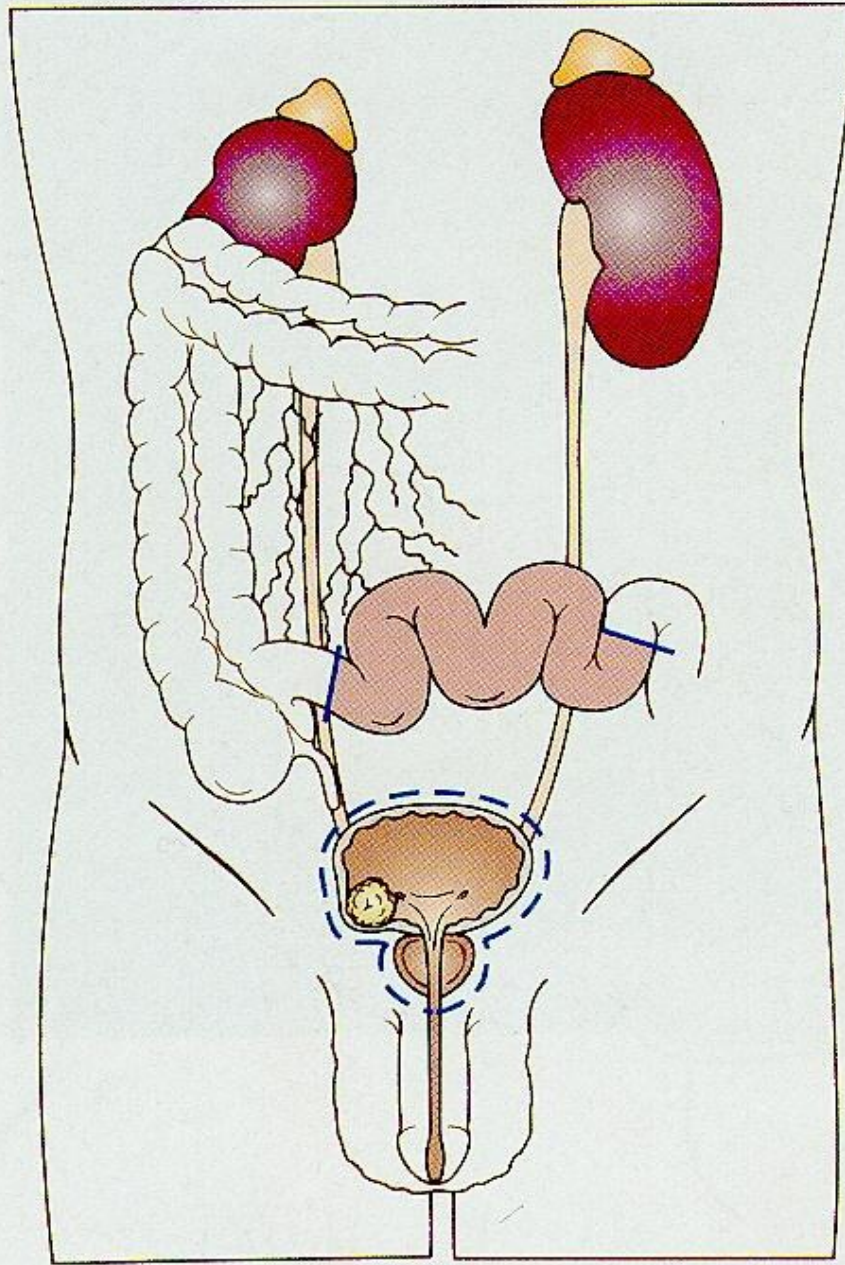

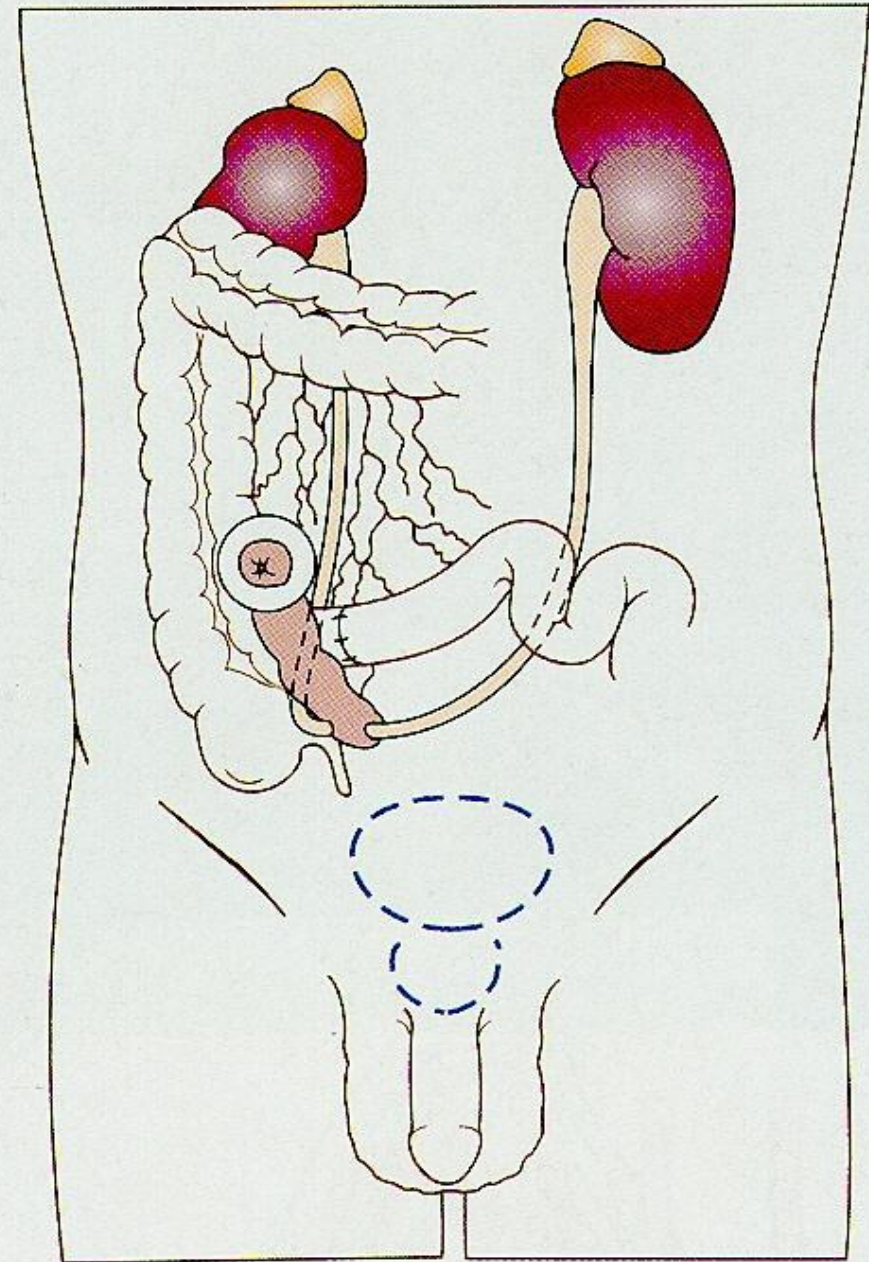

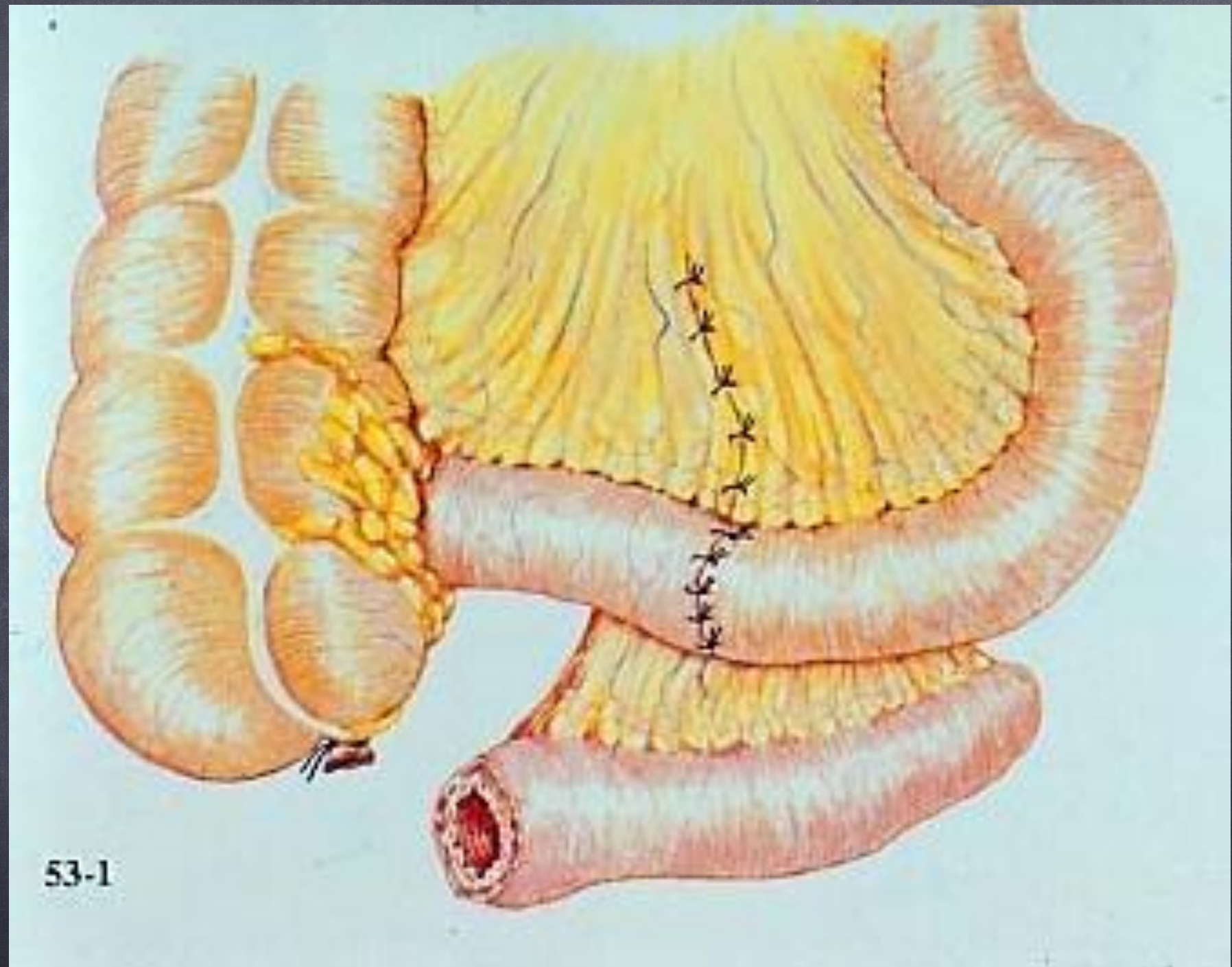

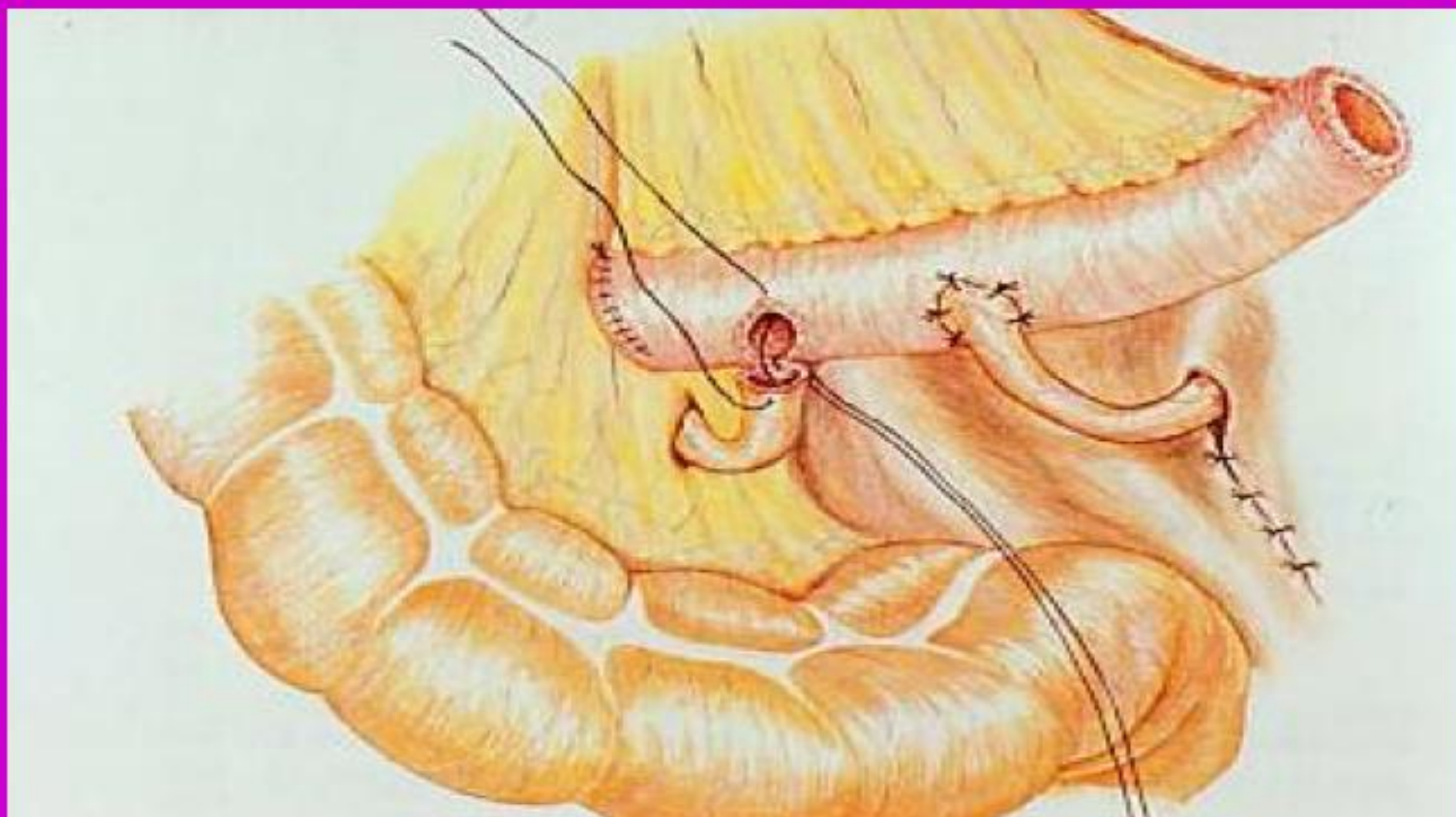

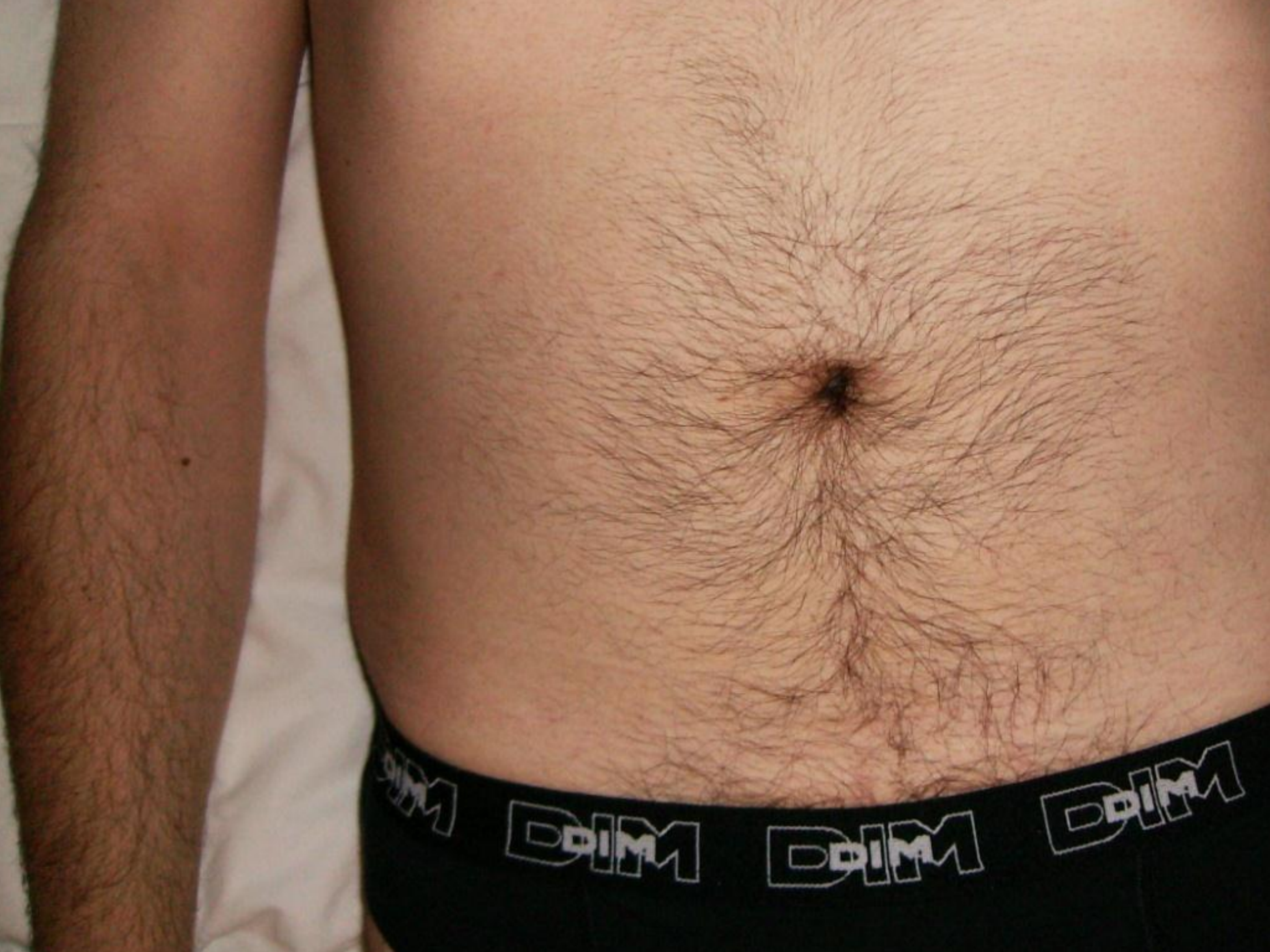

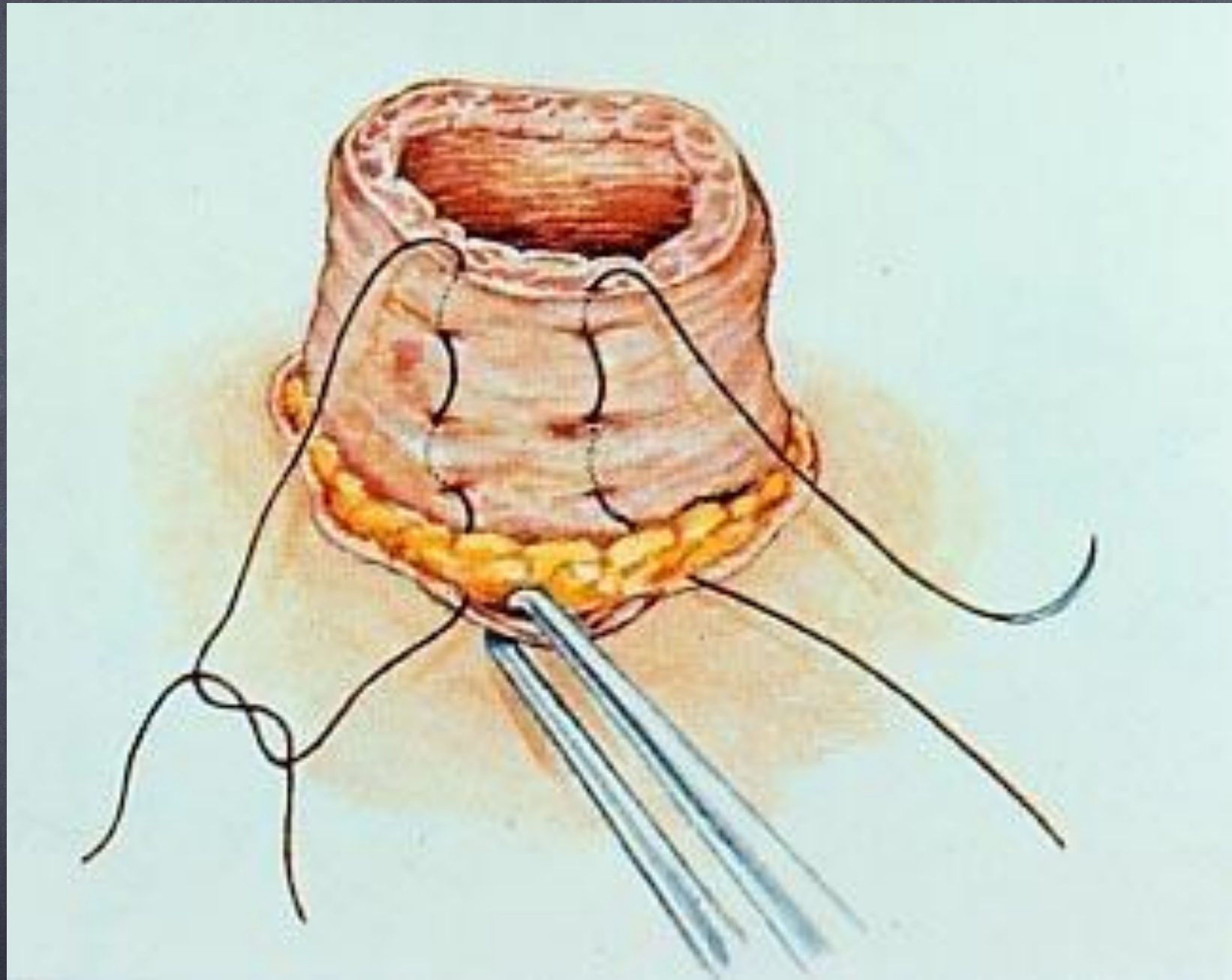

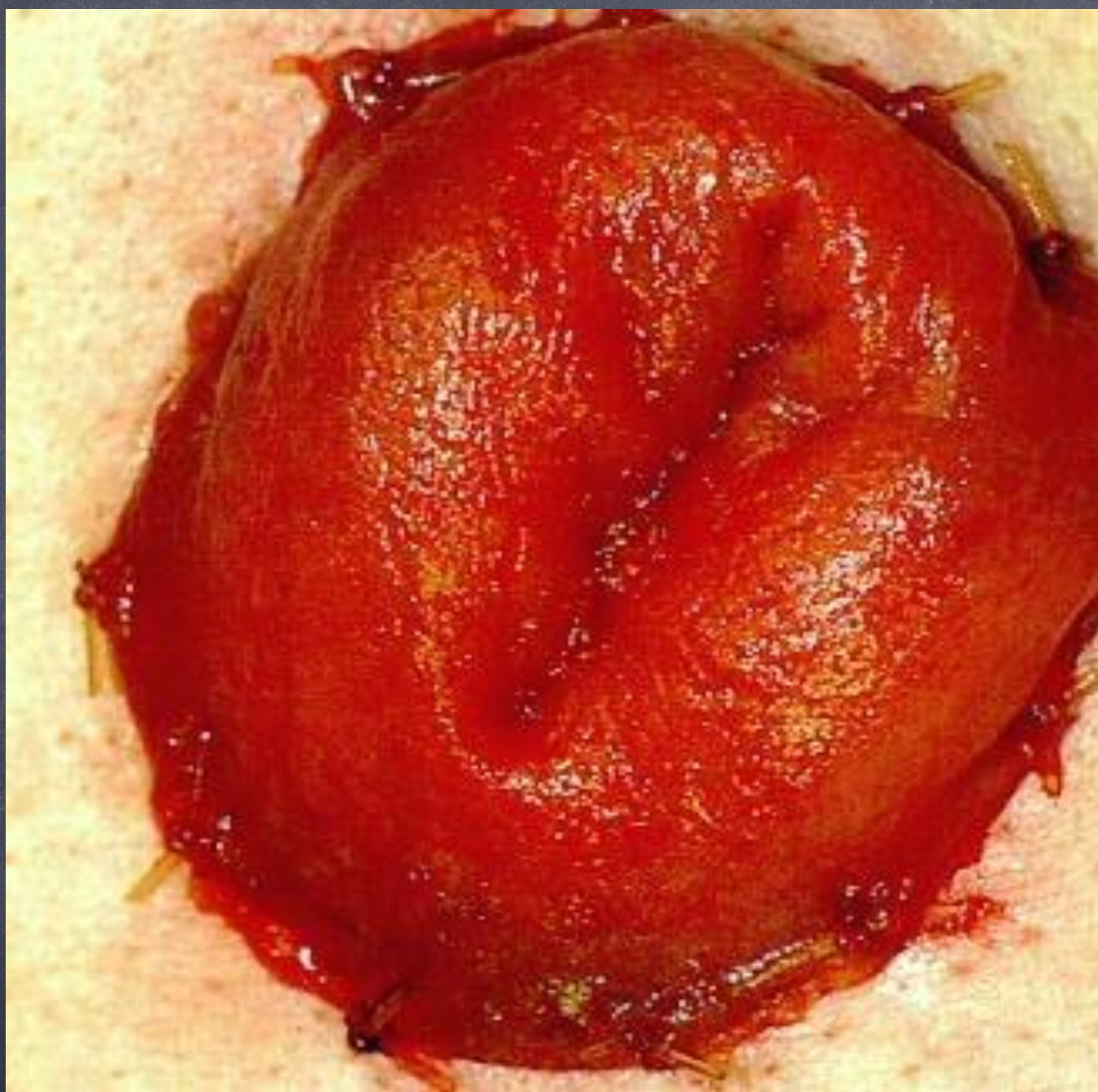

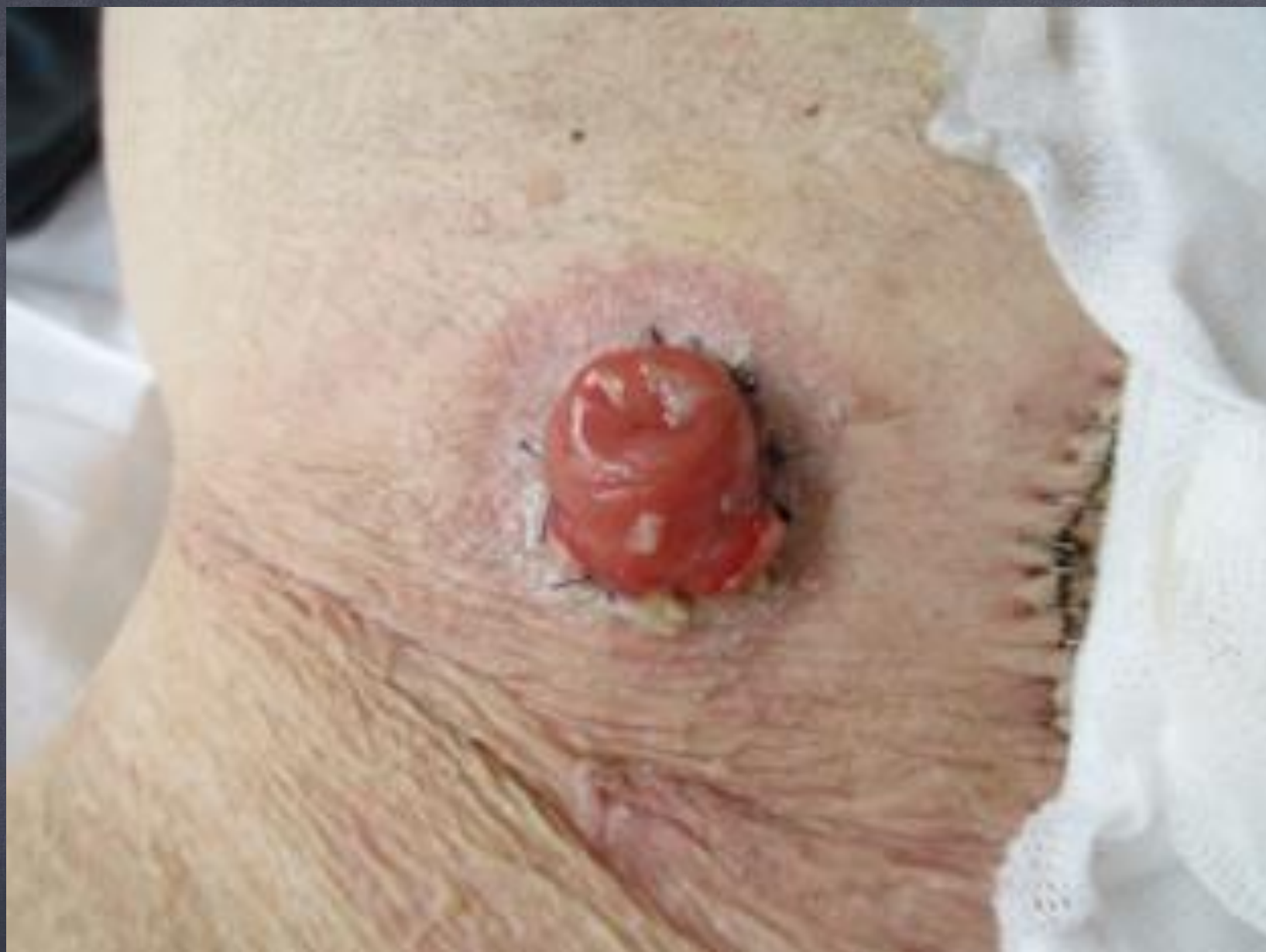

Helaas, soms zijn er complicaties

- Thv de darm anastomose
- Thv de anastomose darm/ureter
- Thv het stoma
- Thv de Brickerlis

Problemen thv de darmanastomose

- Acute pijn
- Obstructie

Problemen thv de anstomose darm/ureter

- Stenose thv littekenvorming: pijn, pyelonefritis = flankpijn/koorts/vuile urine
- Pyelonefritis door reflux

Problemen thv het stoma

- Stenose thv de huid of de fascia
- Appareillage problemen door retractie
- Breuk of parastomale hernia

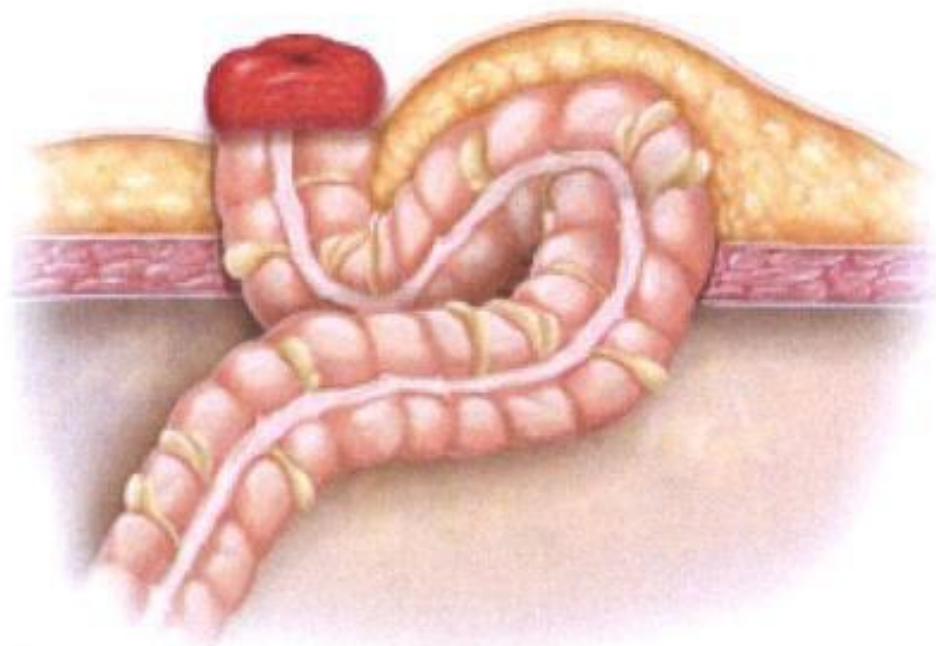

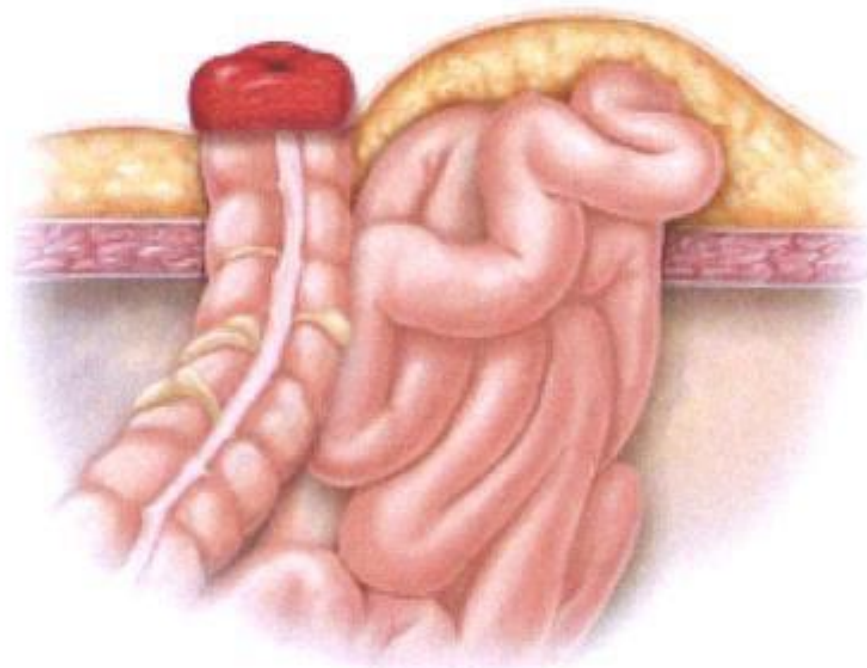

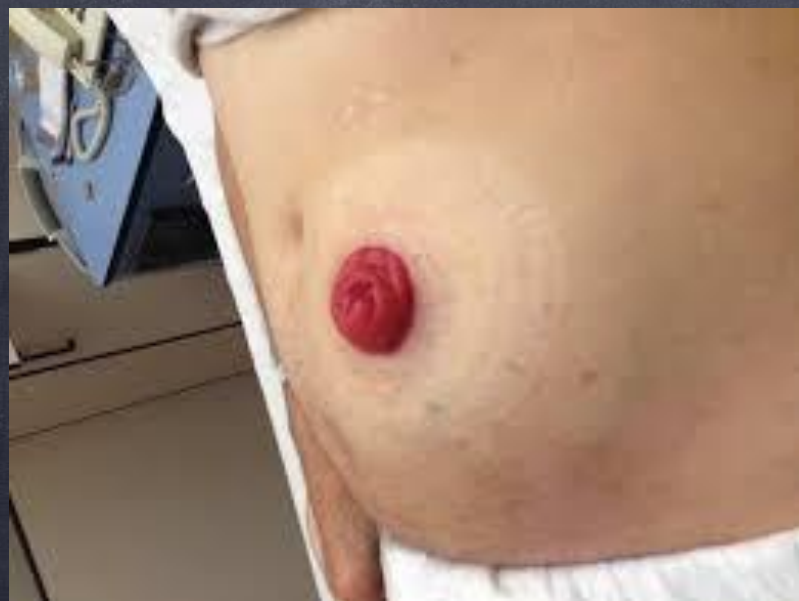

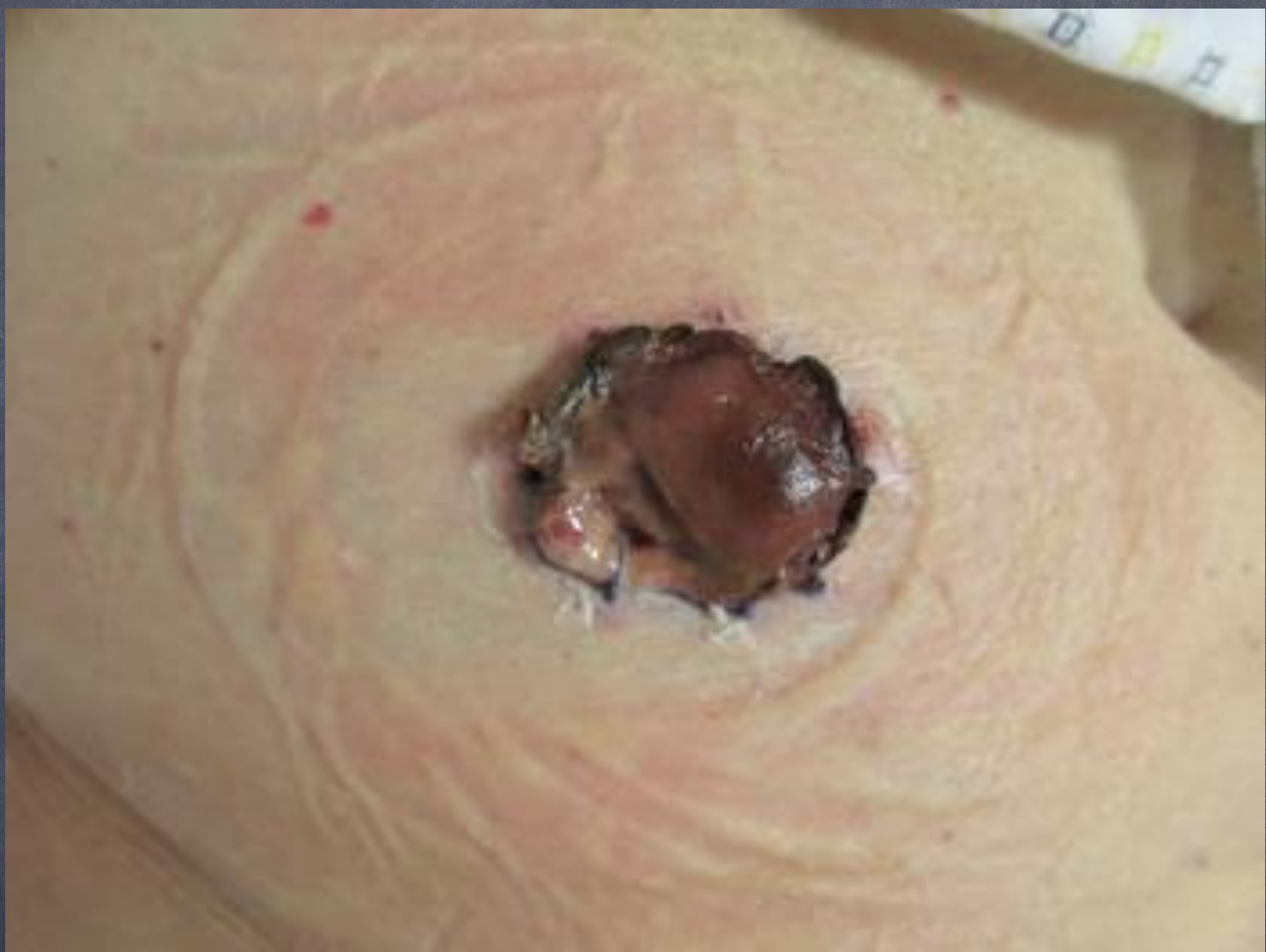

Problemen thv de Brickerlis

- Tumorrecidief : hematurie

Conclusies



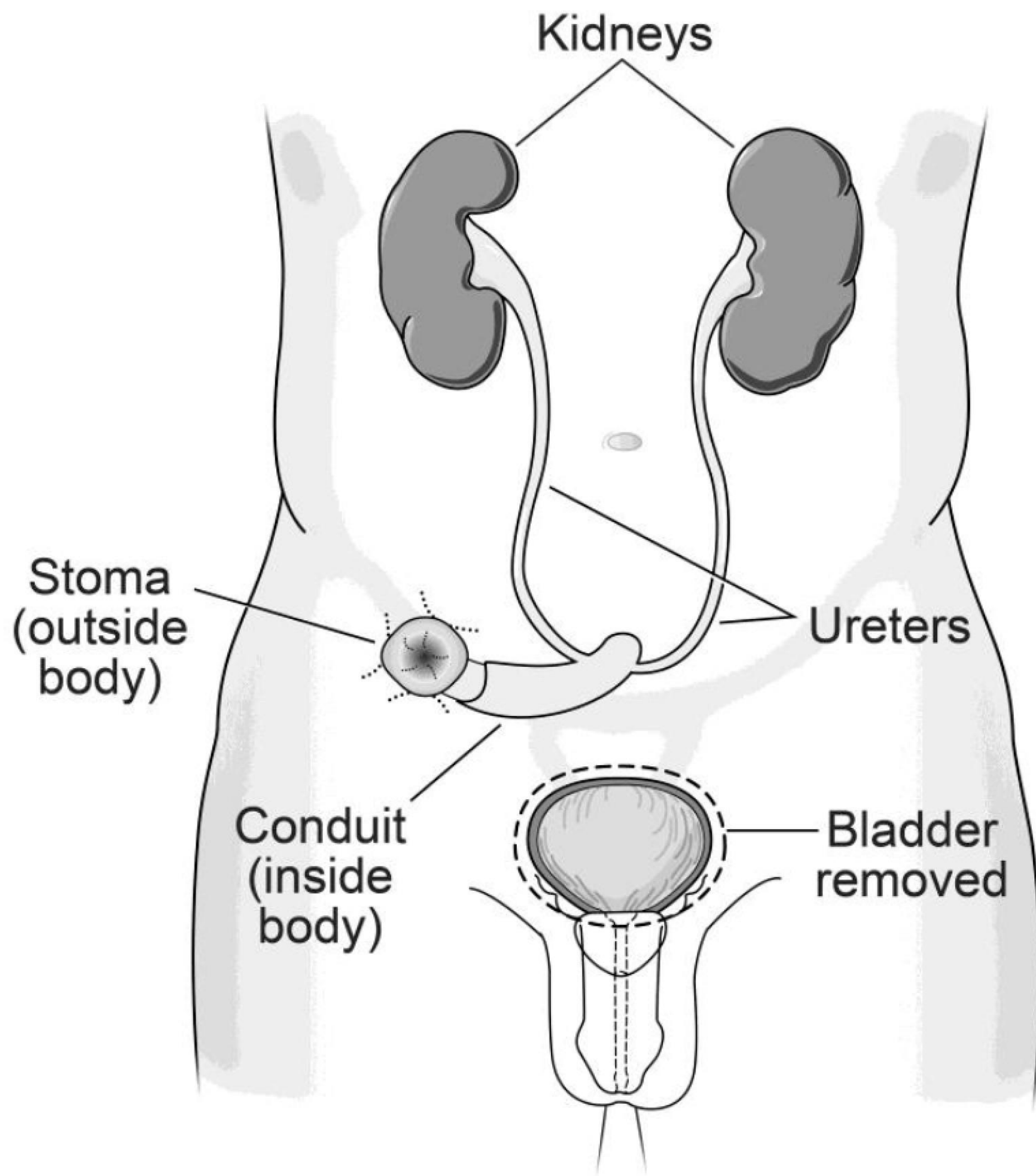

Conclusie

- Bricker voor blaaskanker
- Het stoma bepaalt de levenskwaliteit
- Belangrijke taak voor jullie !